

LES AFFECTIONS DE LA RÉTINE

Prof Jean François KOROBELNIK
CHU de Bordeaux, France

DÉCLARATION DE LIENS D'INTÉRÊT

Consultant pour Alcon

Consultant pour Alimera, Allergan, Bayer, Novartis, Roche, Thea et Zeiss



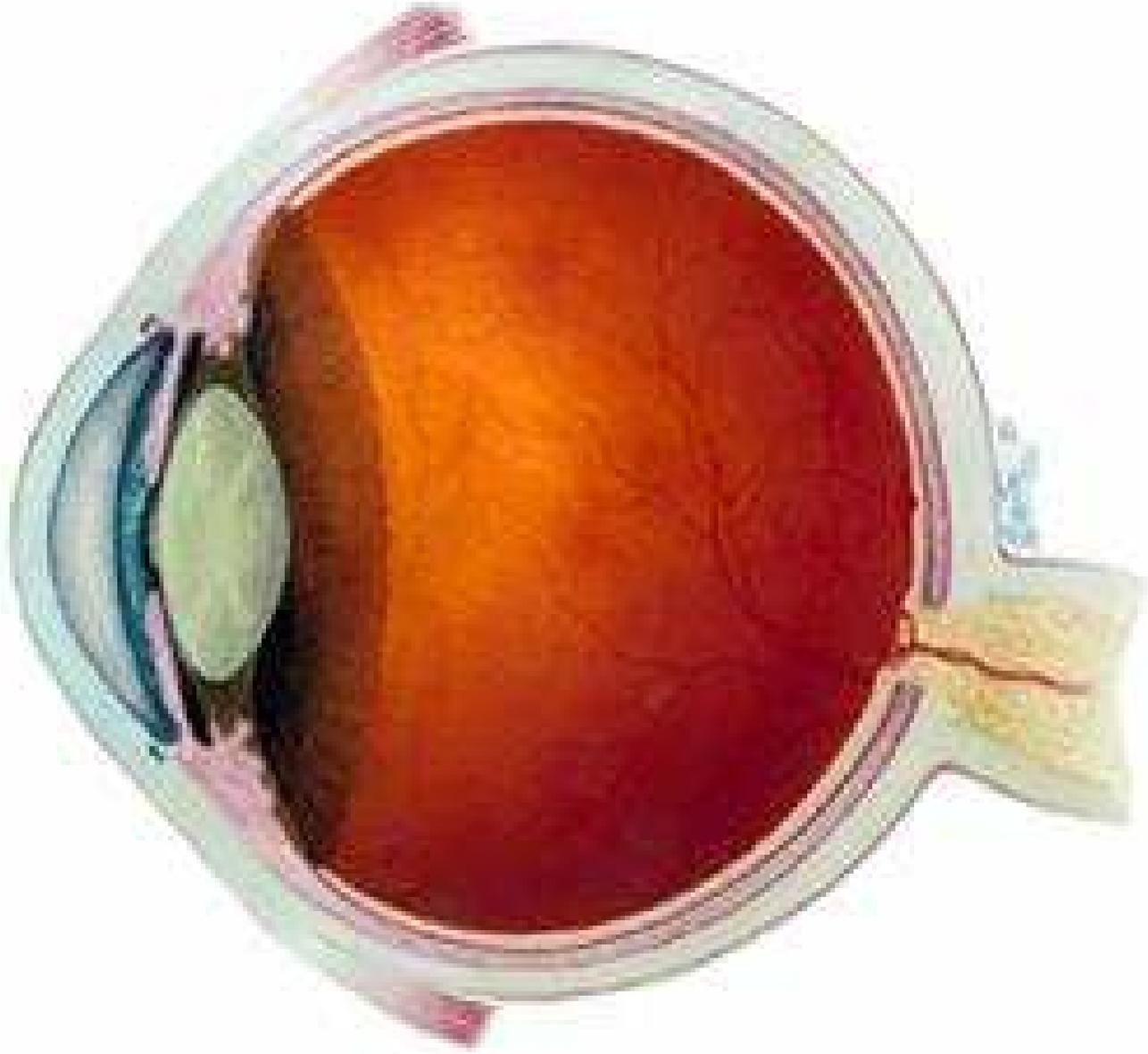

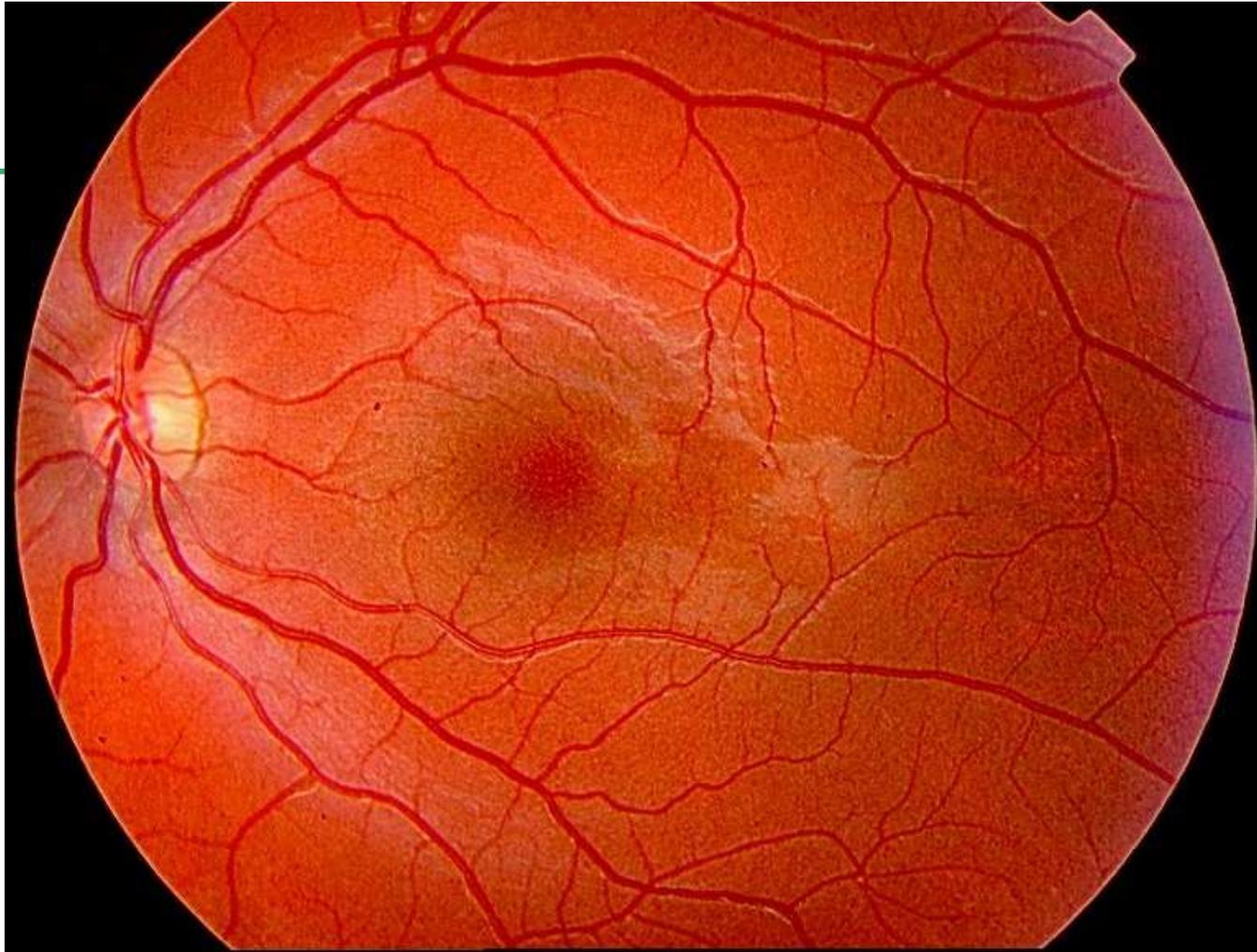

DÉCOLLEMENT DE RÉTINE

- Phosphènes, voile d'apparition progressive, baisse de vision
- Facteurs de risque
- Chirurgie en "urgence":
 - Voie externe: indentation épisclérale
 - Voie interne: vitrectomie, endolaser et tamponnement interne par gaz ou silicone

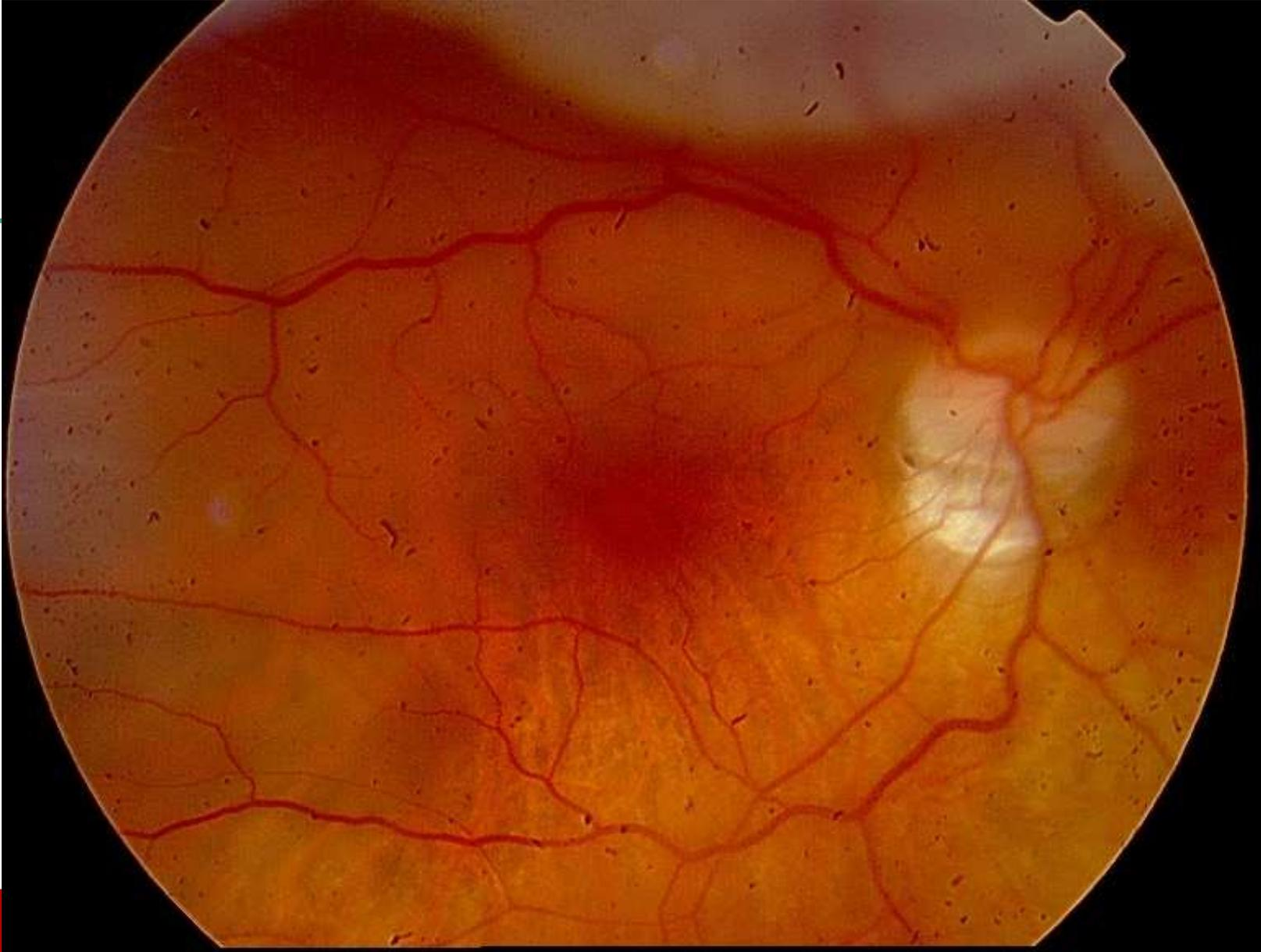

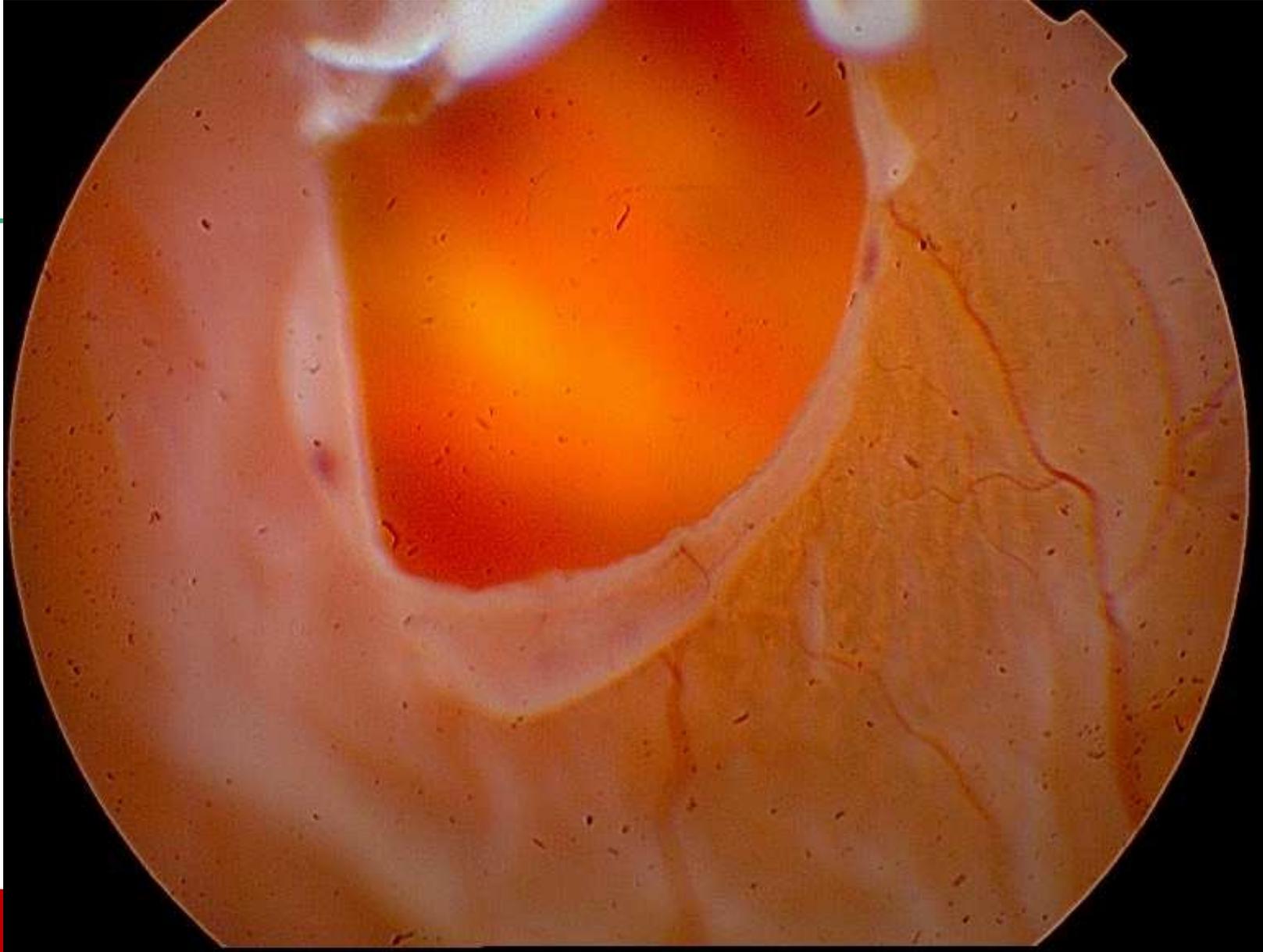

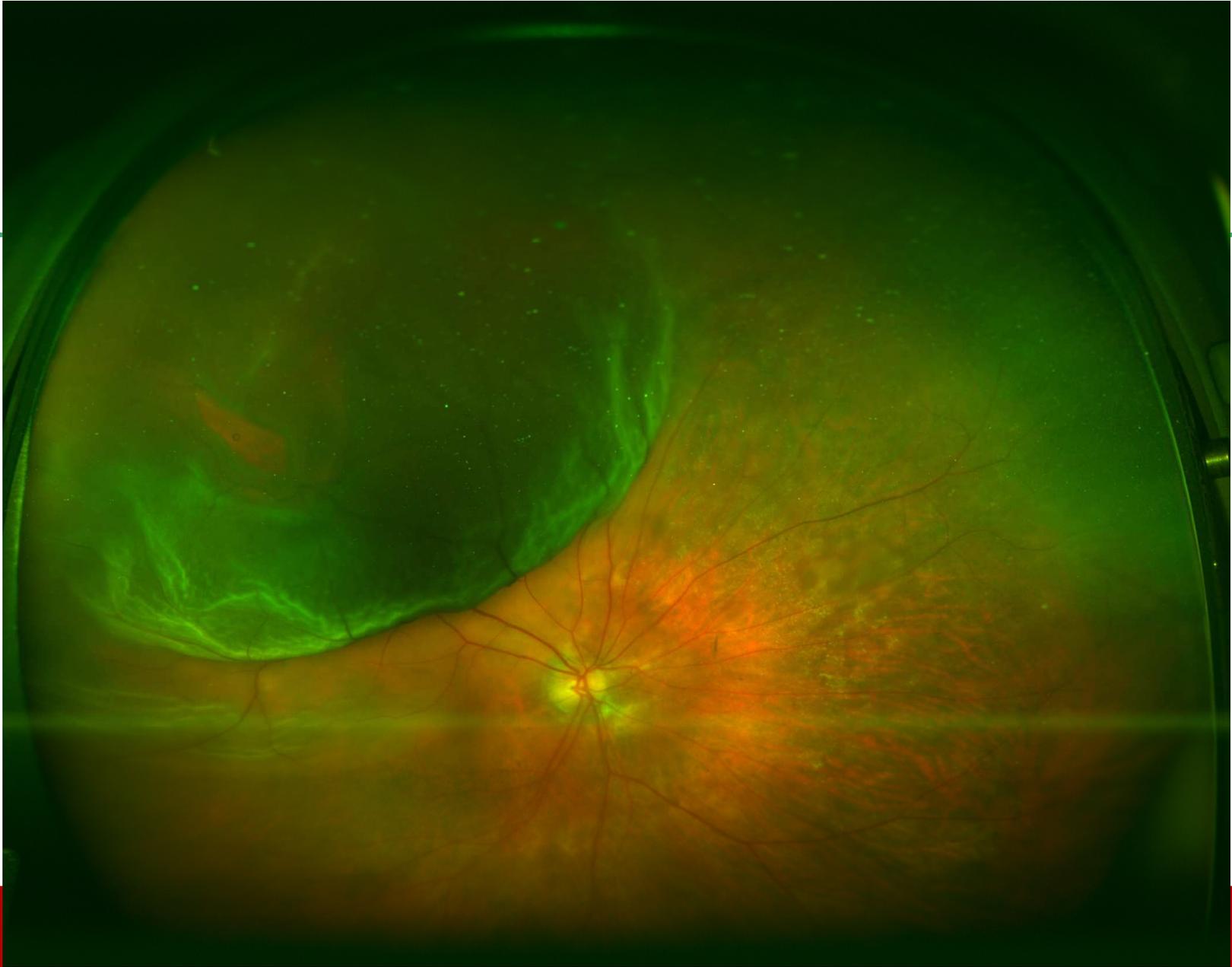

EPONGE RADIAIRE PRÉNOUÉE



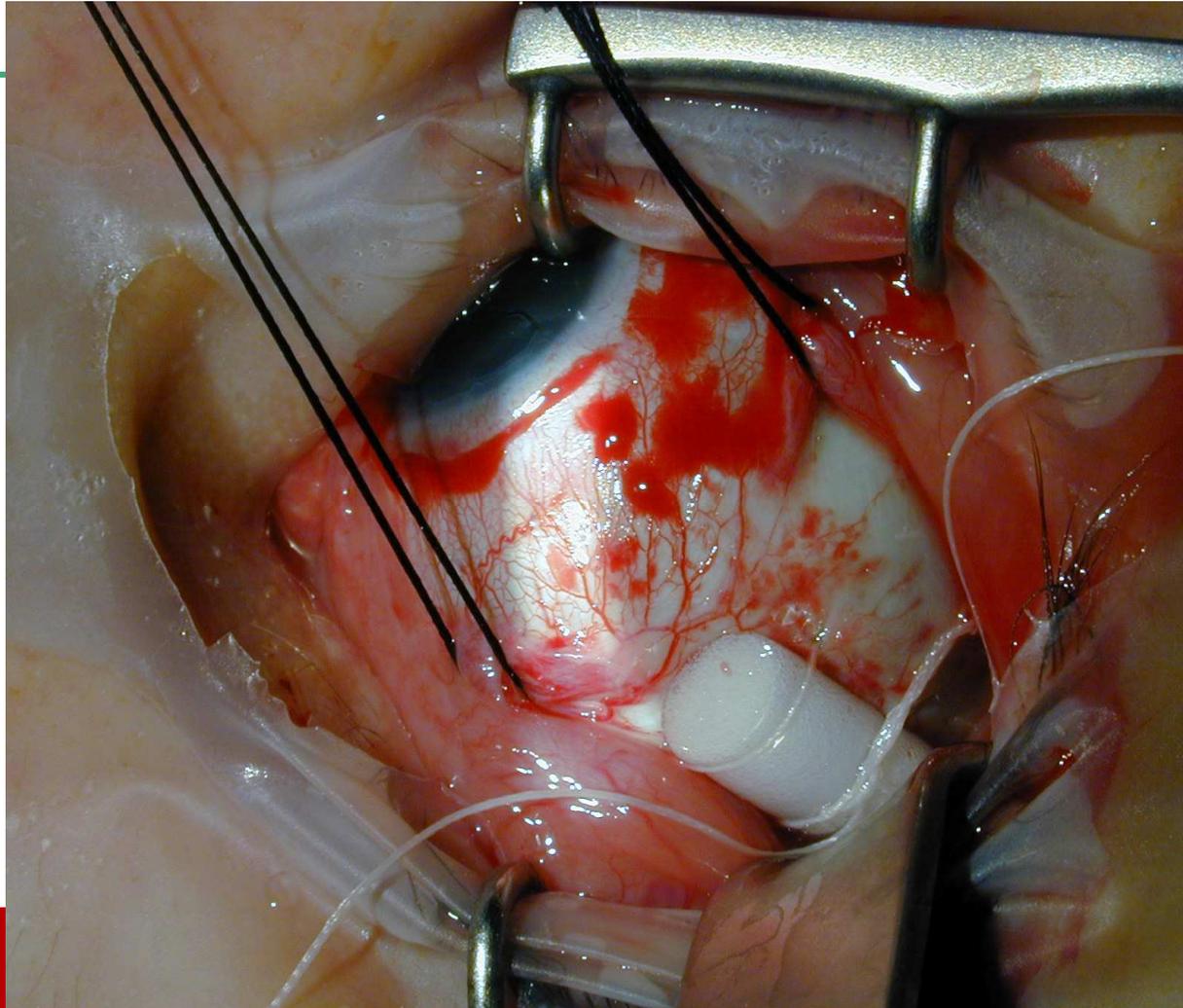

MEMBRANE ÉPIMACULAIRE

- Baisse d'acuité visuelle et métamorphopsies progressives
- Diagnostic au fond d'œil
- Chirurgie sous ALR en ambulatoire; Vitrectomie et pelage





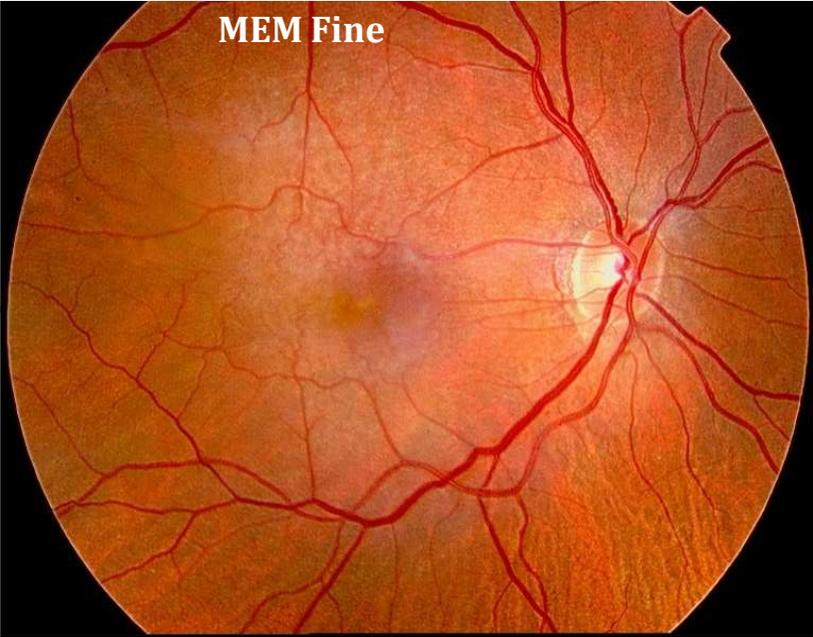

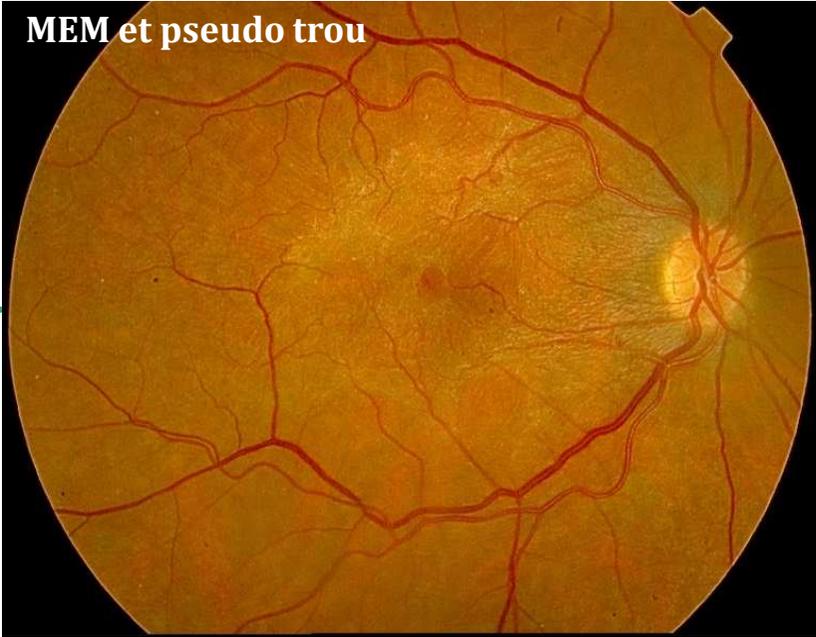

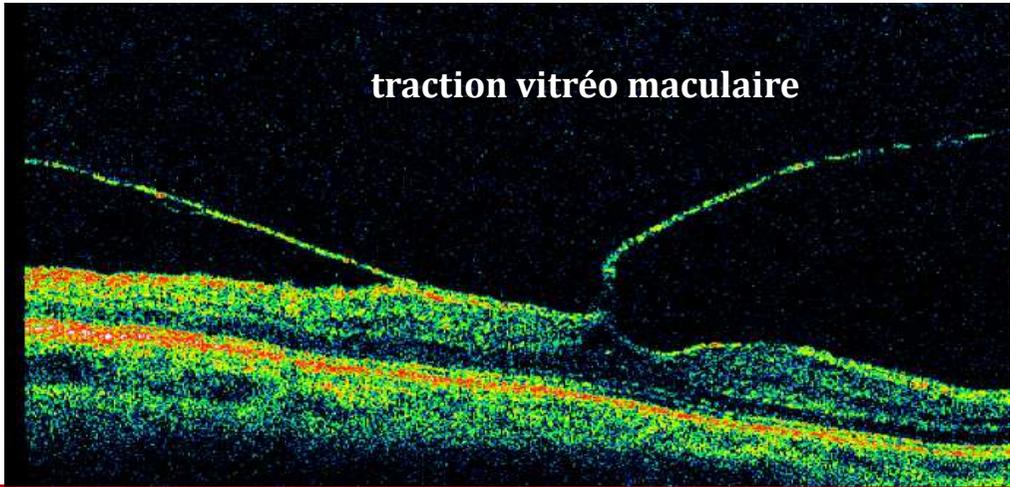

MEM AVEC BORD VISIBLE

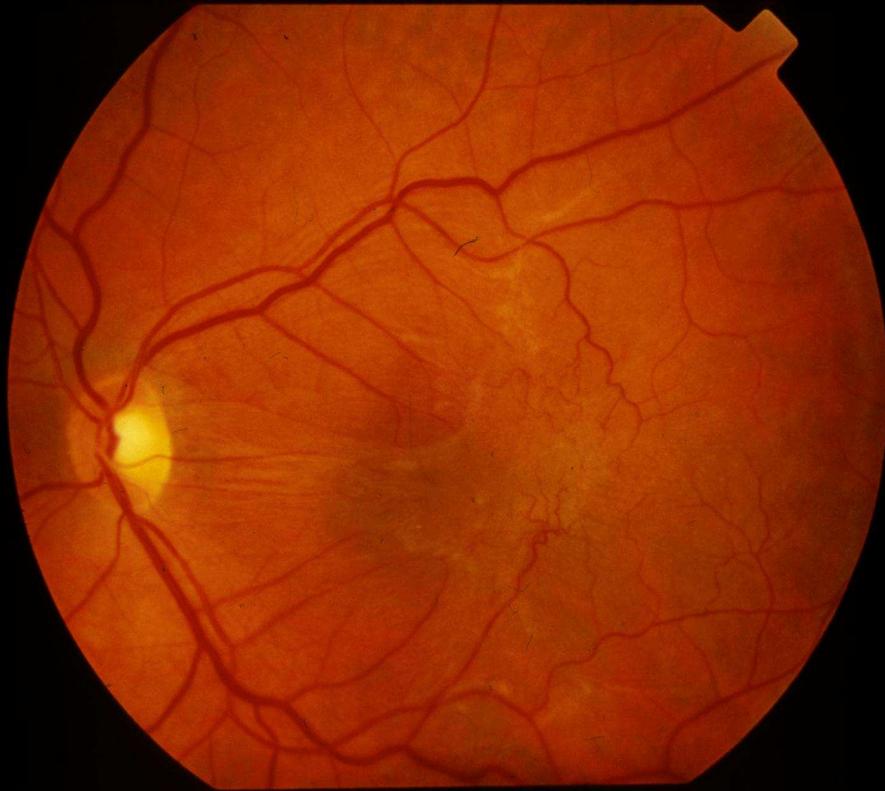

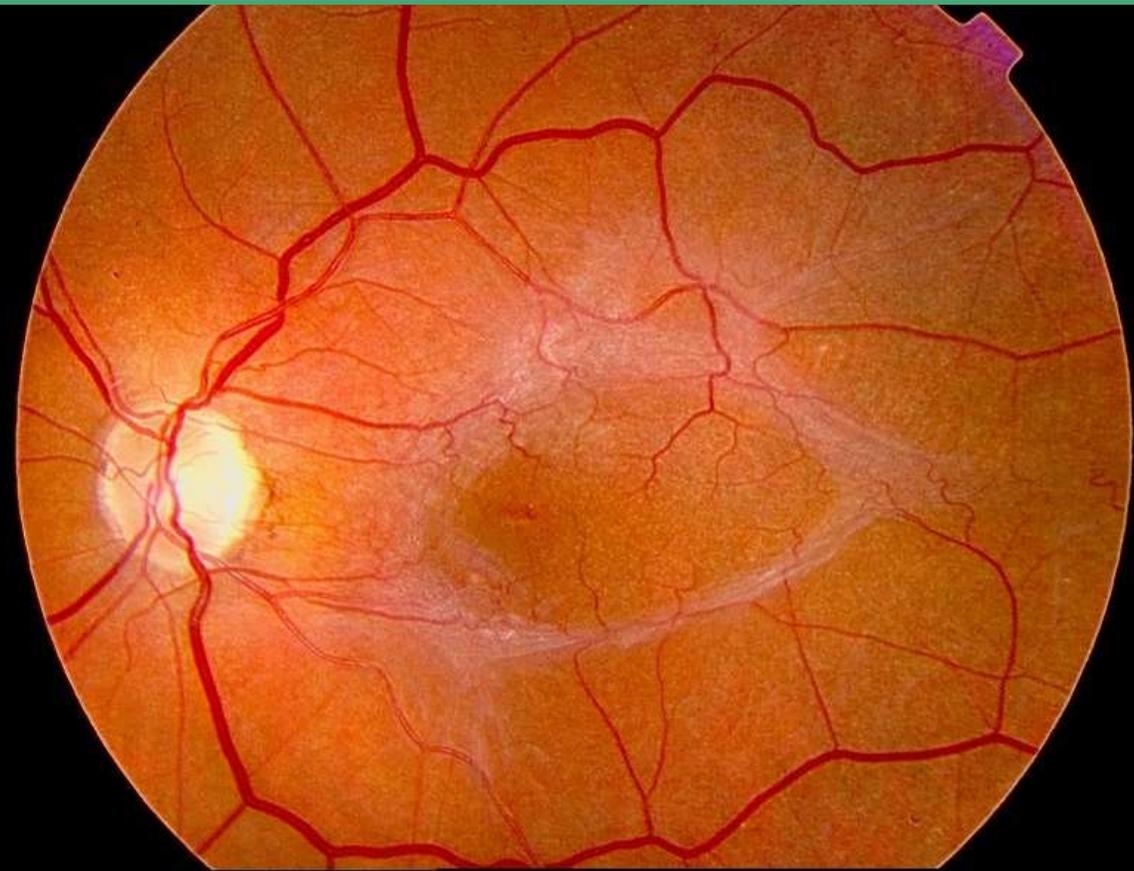

TROU MACULAIRE

- Métamorphopsies et Baisse de vision : scotome central
- Chirurgie programmée: vitrectomie, pelage de membrane et tamponnement par du gaz

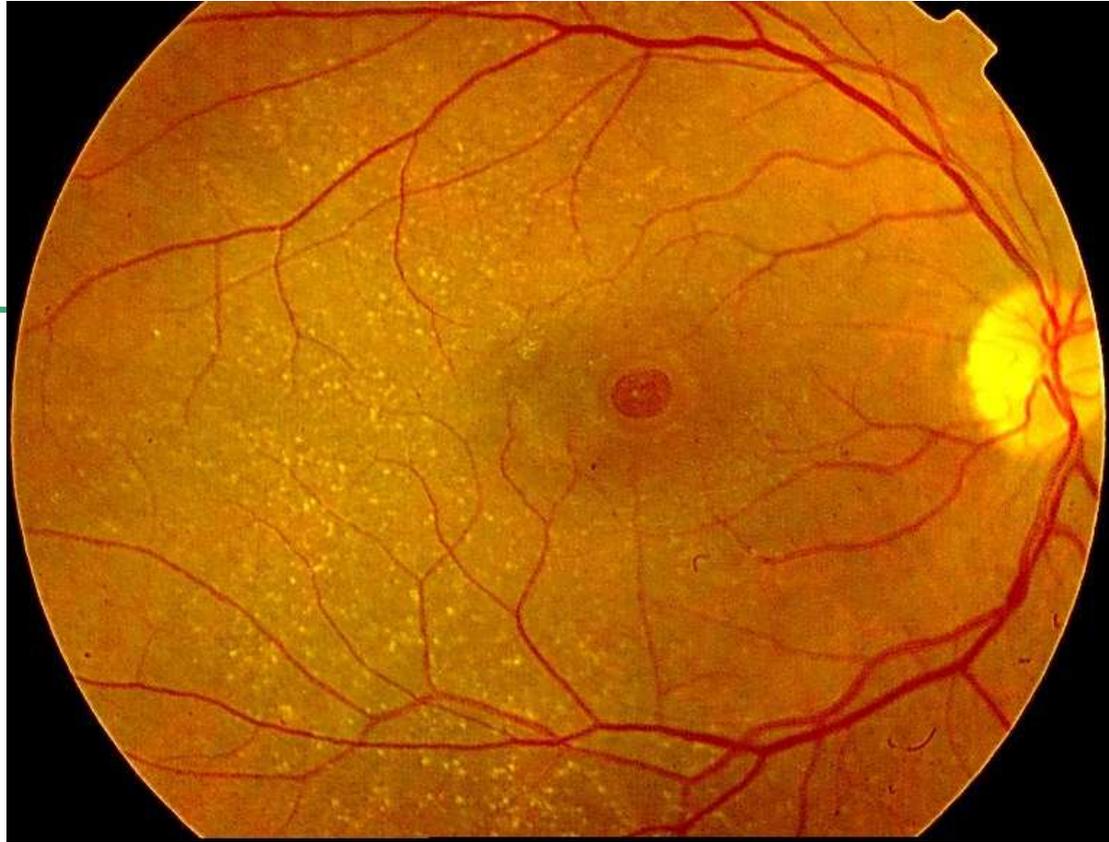

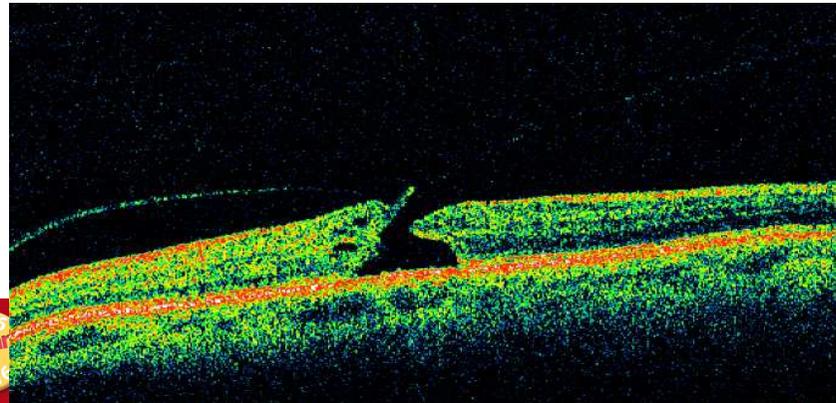

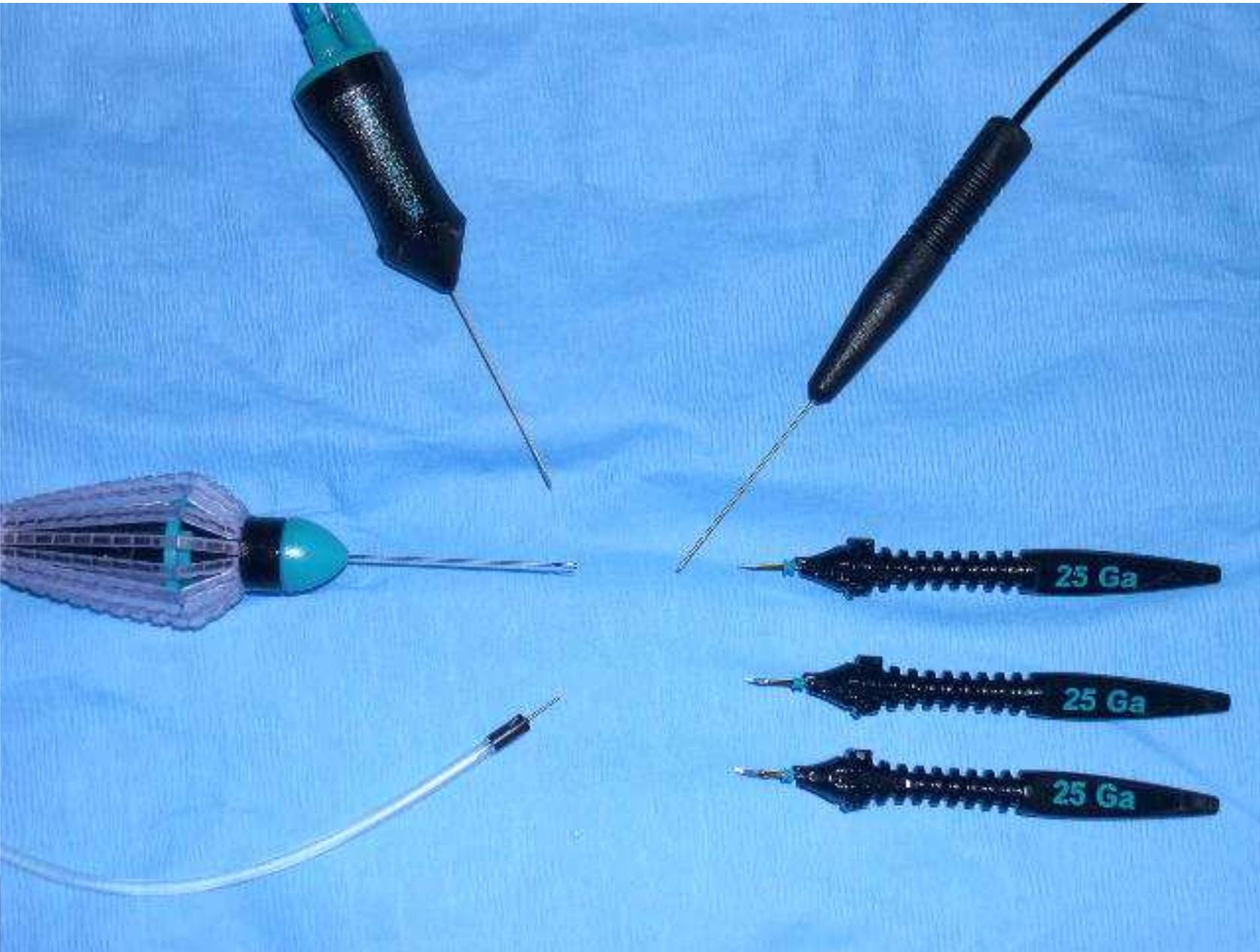

27G





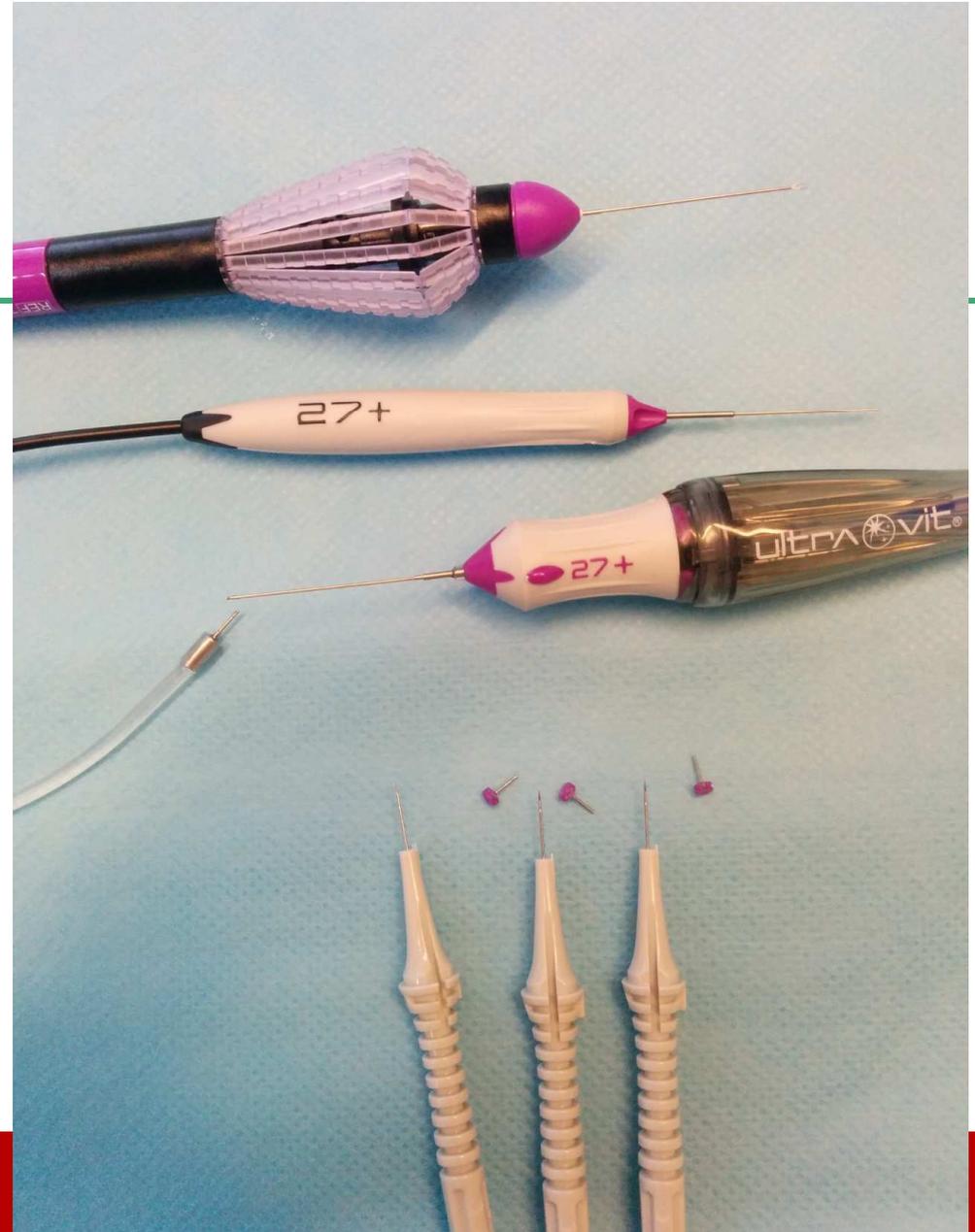

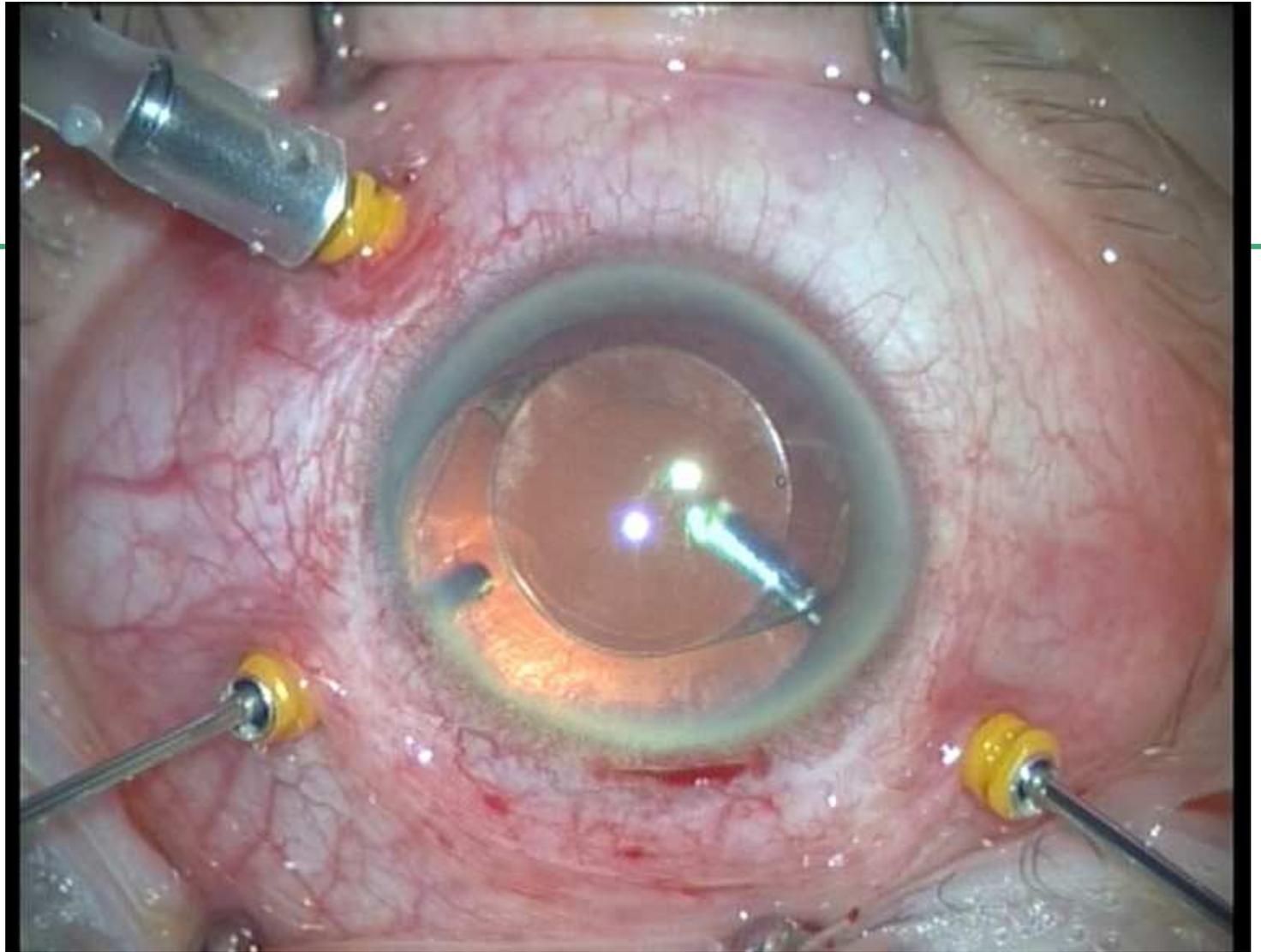

Canules valvées



Pinces jetables ou ré-utilisables



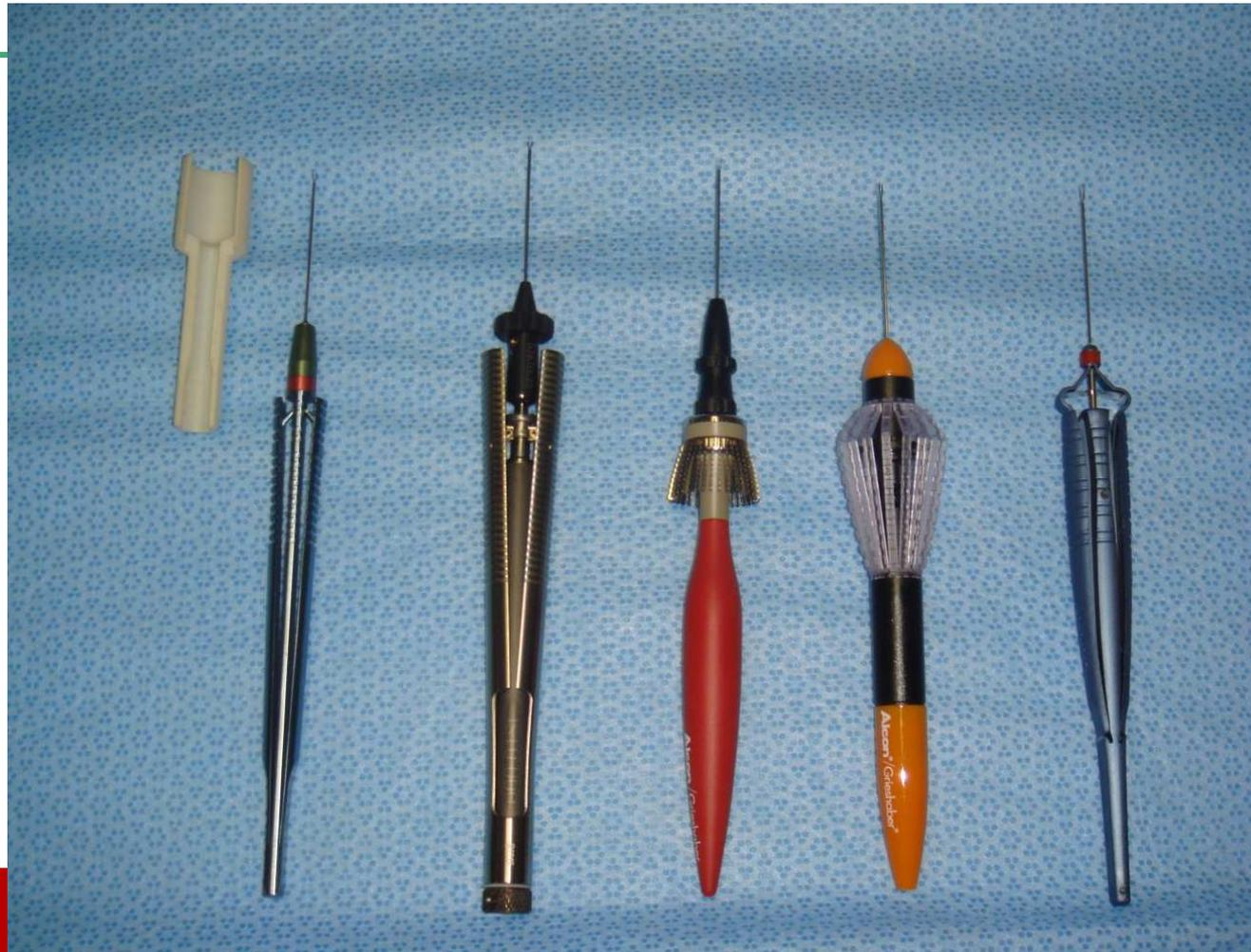

RETINOPATHIE PIGMENTAIRE

- Maladie héréditaire rare
- Dégénérescence progressive des photorécepteurs de la rétine
- Réduction du champ visuel avec vision tubulaire
- Pas de traitement en 2016



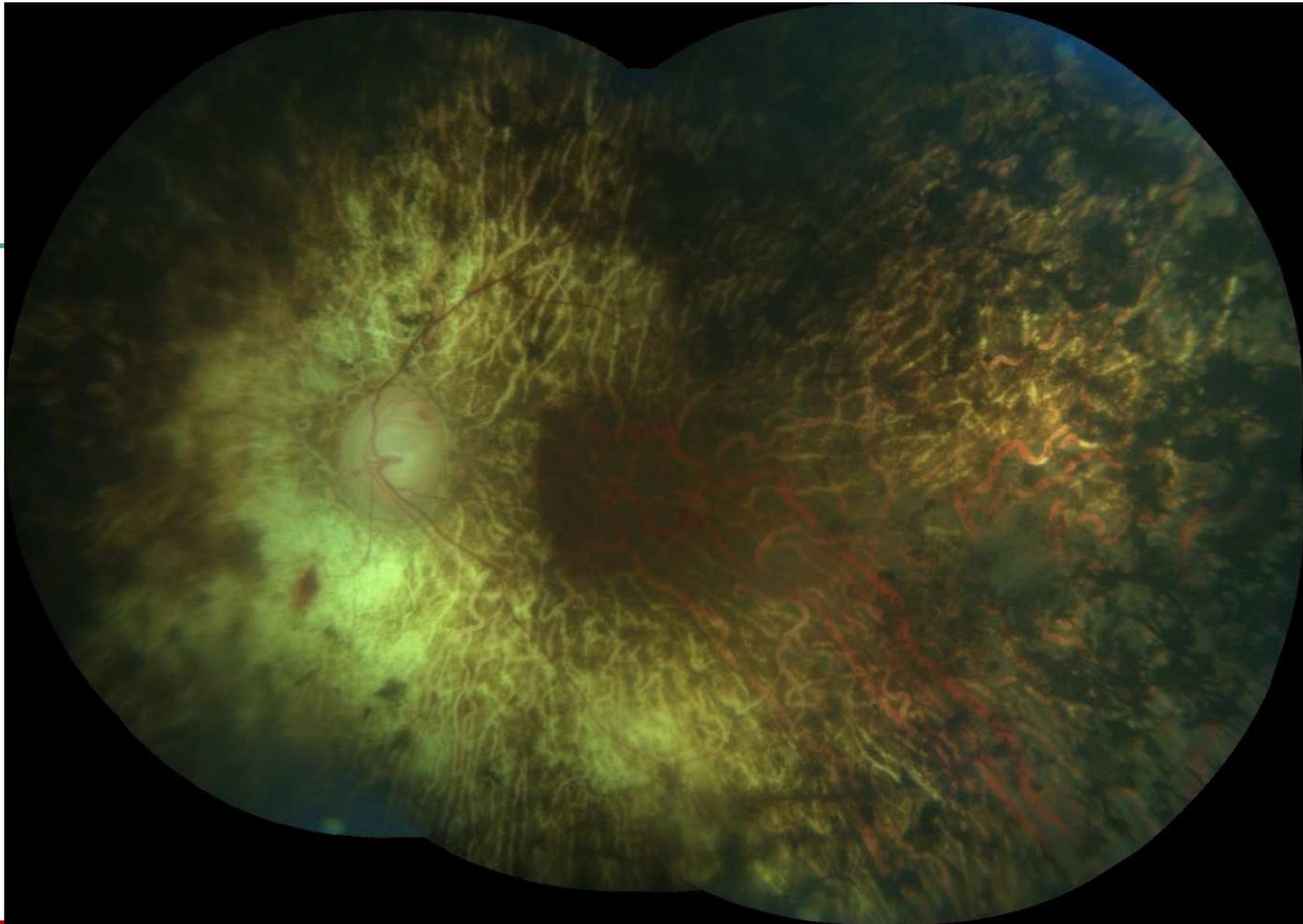

IMPLANTS RÉTINIENS

- Indiqués chez les patients non voyants atteints de rétinite pigmentaire
- 2 types :
 - implants épitréiniens (sur la rétine) : ARGUS II (Second Sight) ET IRIS II (Pixium Vision)
 - implants subrétiniens (derrière la rétine) : RETINA IMPLANT (AG)



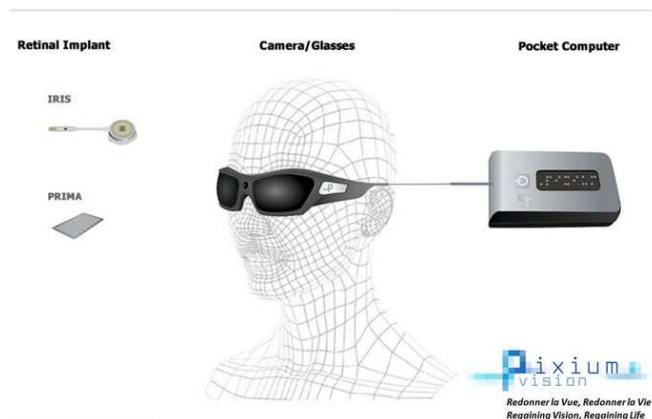

Implant rétinien IRIS II



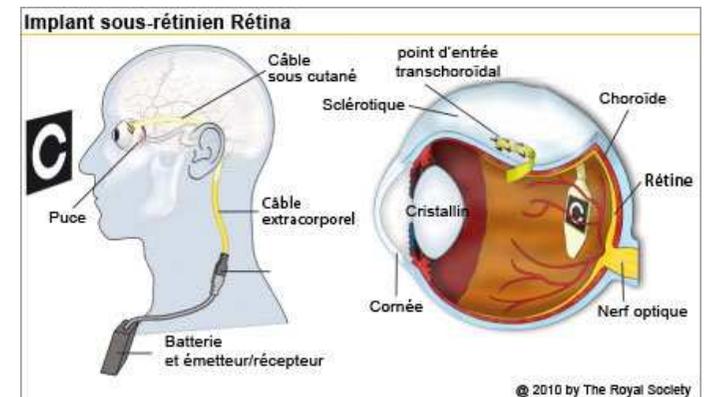

Implant rétinien RETINA

Diapositive 22

J10 Il faut indiquer que pour le moment c'est en essai clinique

Johann; 07/09/2016

IMPLANT ARGUS II

L'implant comprend une antenne, un boîtier électronique et un faisceau d'électrodes.



L'équipement externe comprend des lunettes, une unité de traitement vidéo et un câble.





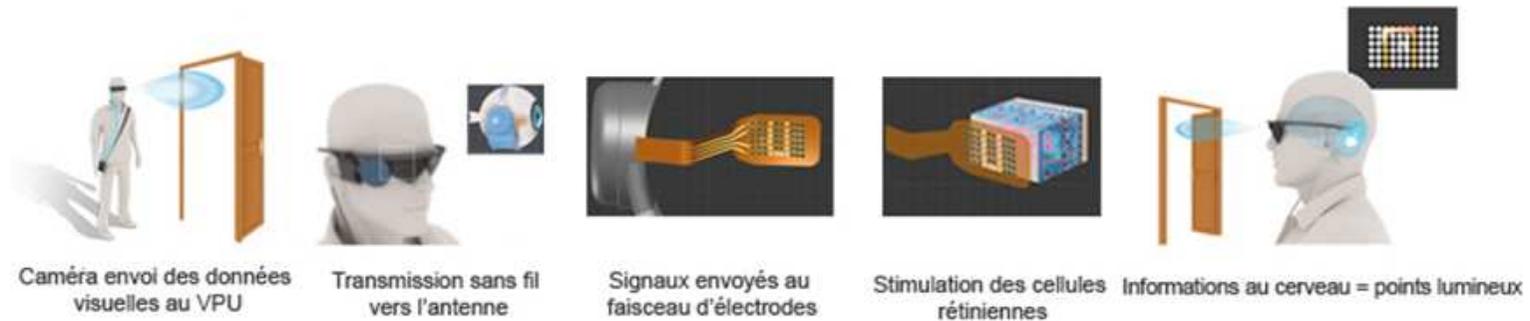

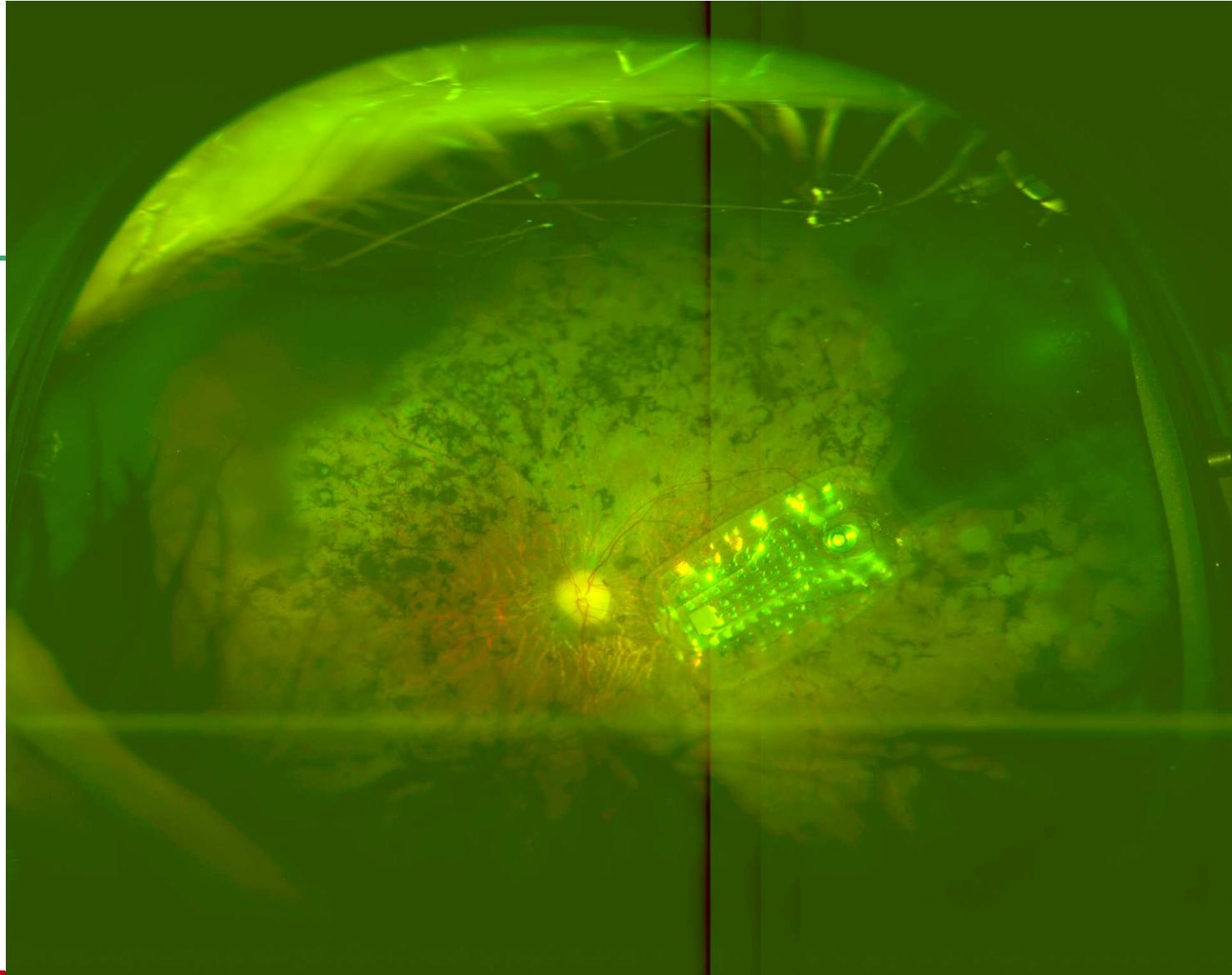

MERCI

© Richard Bonnet Photographies

jean-francois.korobelnik@chu-bordeaux.fr